

Aneurisma incidental de ACM  
recanalizado tratado mediante  
coils + stent

# Clínica

- Mujer de 68 años. Fue tratada de aneurisma de ACM grande mediante embolización mediante coils.
- Amplia repermeabilización y crecimiento sacular a los 7 meses postembolización con edema temporal asociado, asintomático.
- AP: diabetes, dislipemia.

# RM: edema temporal y repermeabilización

FLAIR



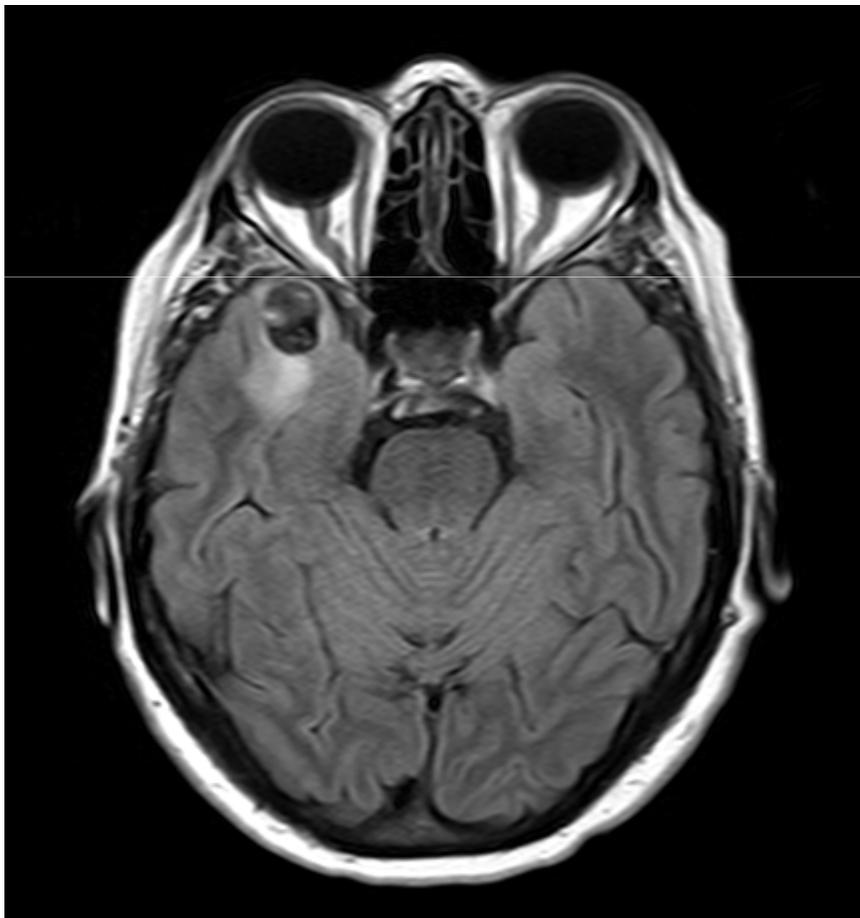

T1 3D con contraste



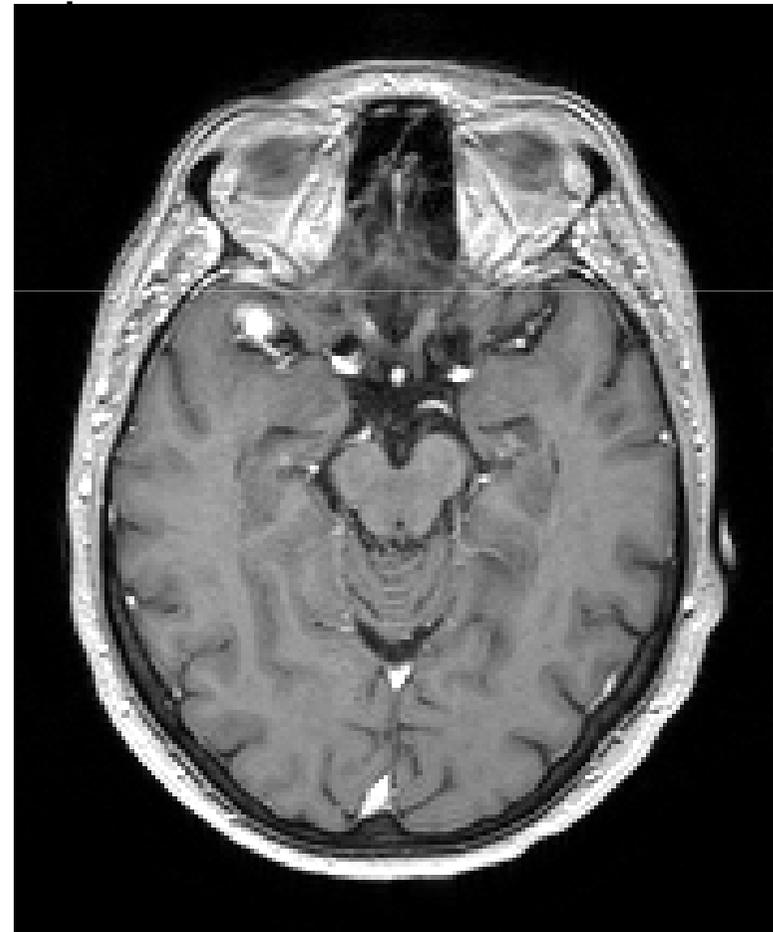

# Arteriografía:

-Aneurisma grande de ACM derecha repermeabilizado con divisiones anterior y posterior implantadas en el saco



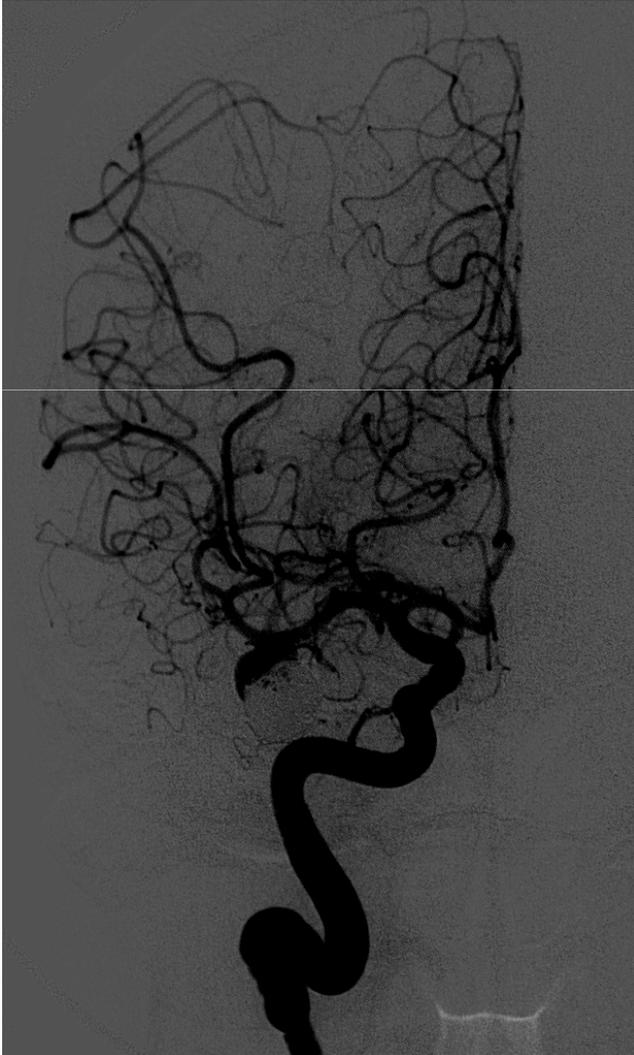

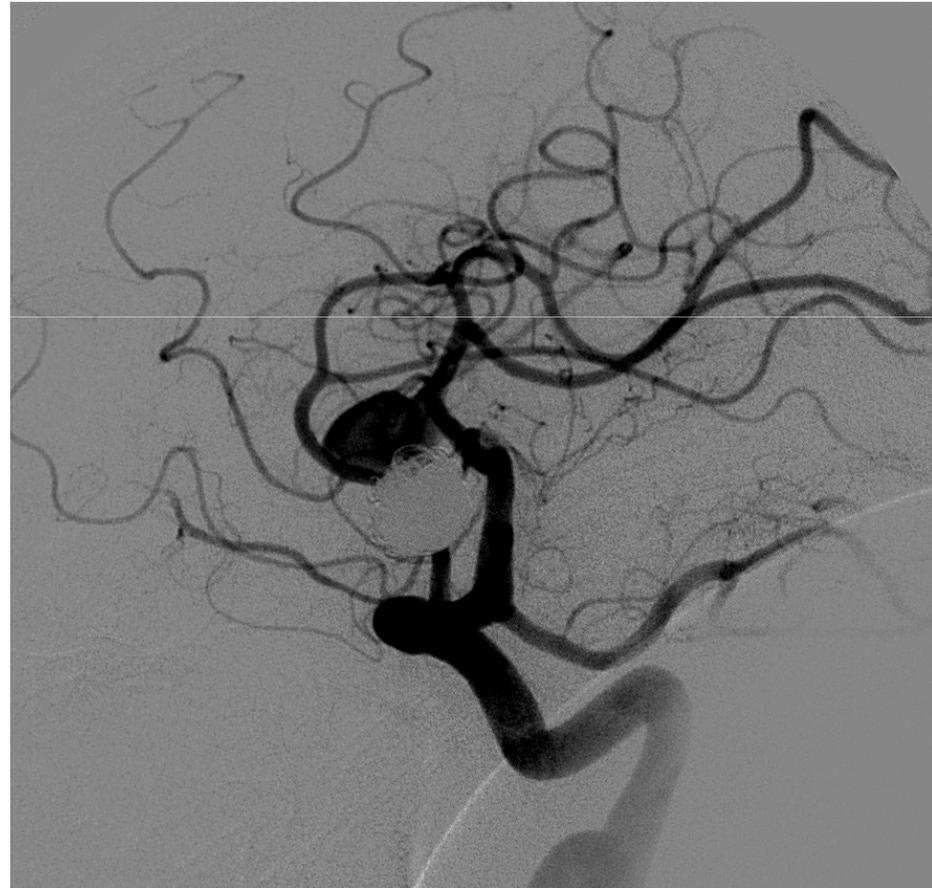

# Intervención: acceso

## Acceso triaxial:

- Introduccion cook shuttle 6F ascendido a carótida común.
- DAC 44 posicionado en carótida interna cervical
- Microcatéter SL-10 y guía synchro 14



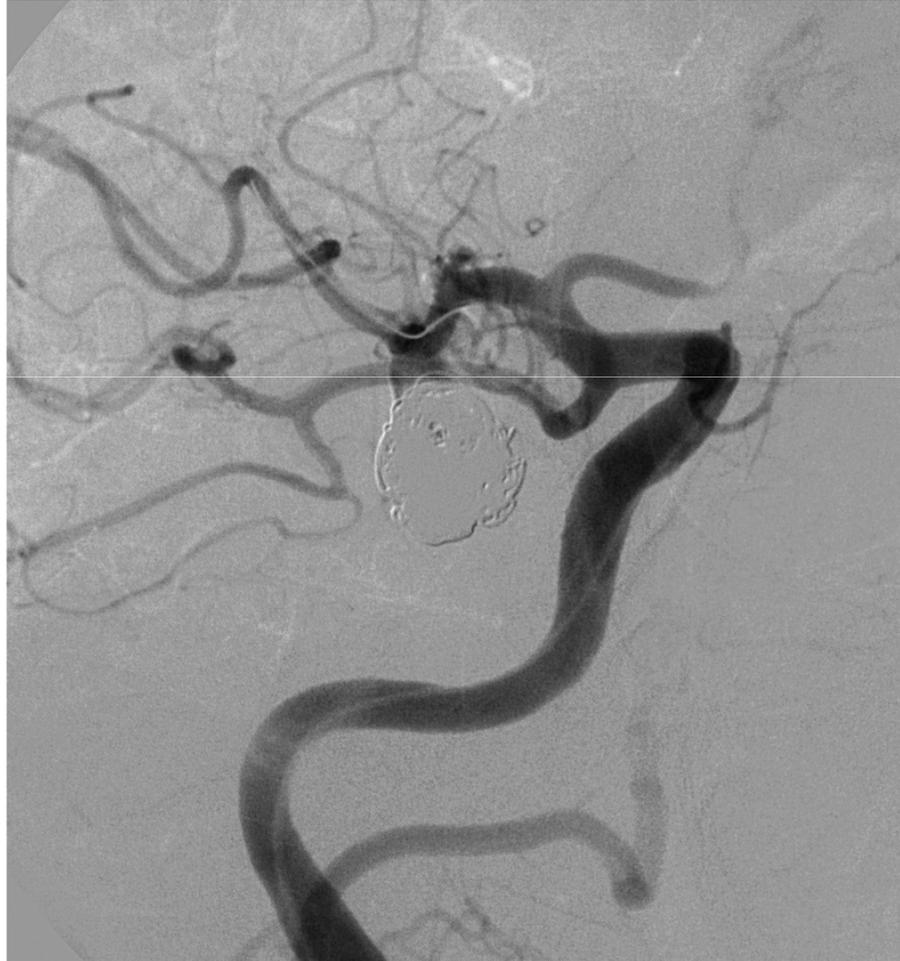

# Intervención: embolización

-Relleno del saco con coils: coils iniciales target 360 standard y relleno con target 360 soft y helical

-Remodeling con balón eclipse posicionado en el cuello aneurismático



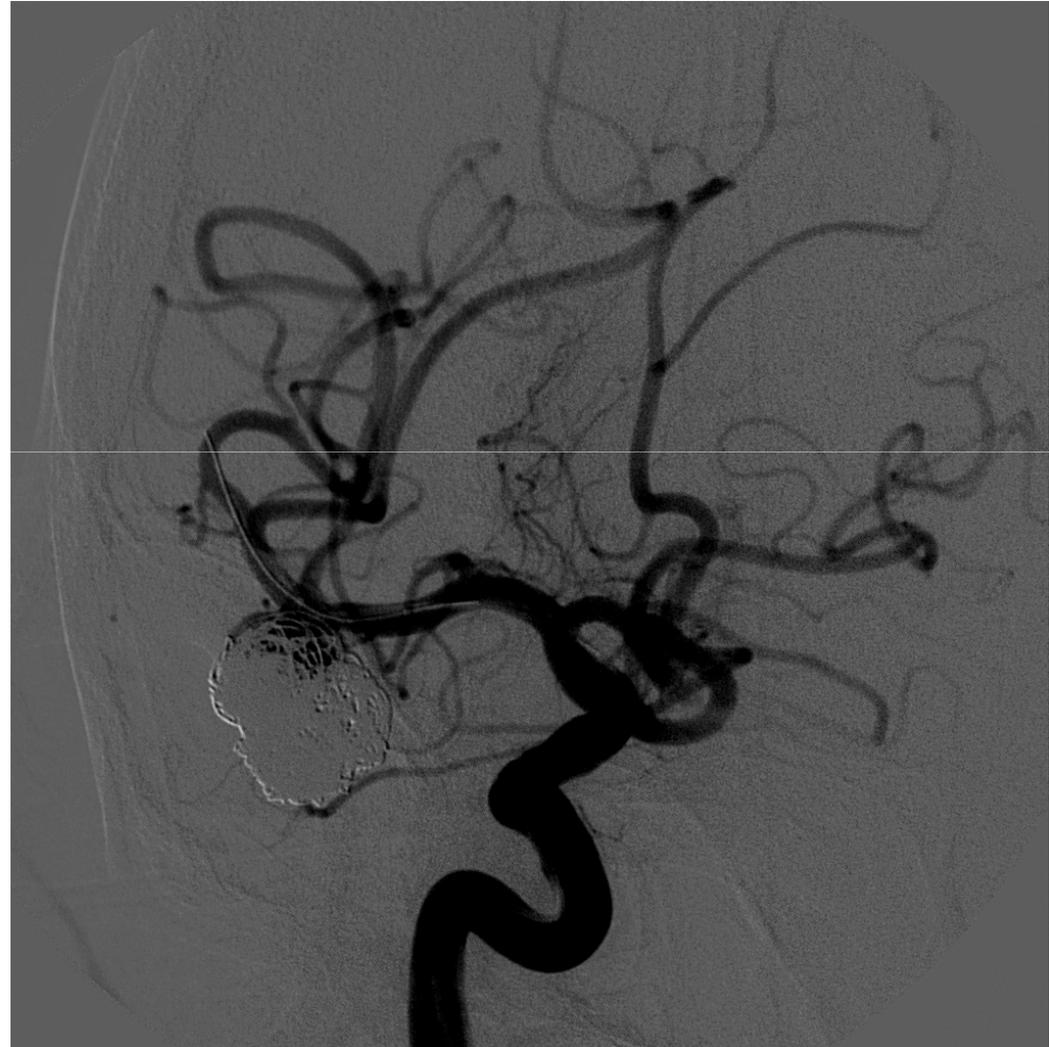

# Intervención: stenting

-Stent neuroform M2-M1 cubriendo el cuello aneurismático (paciente en régimen de doble antiagregación efectiva previo test de respuesta a clopidogrel)



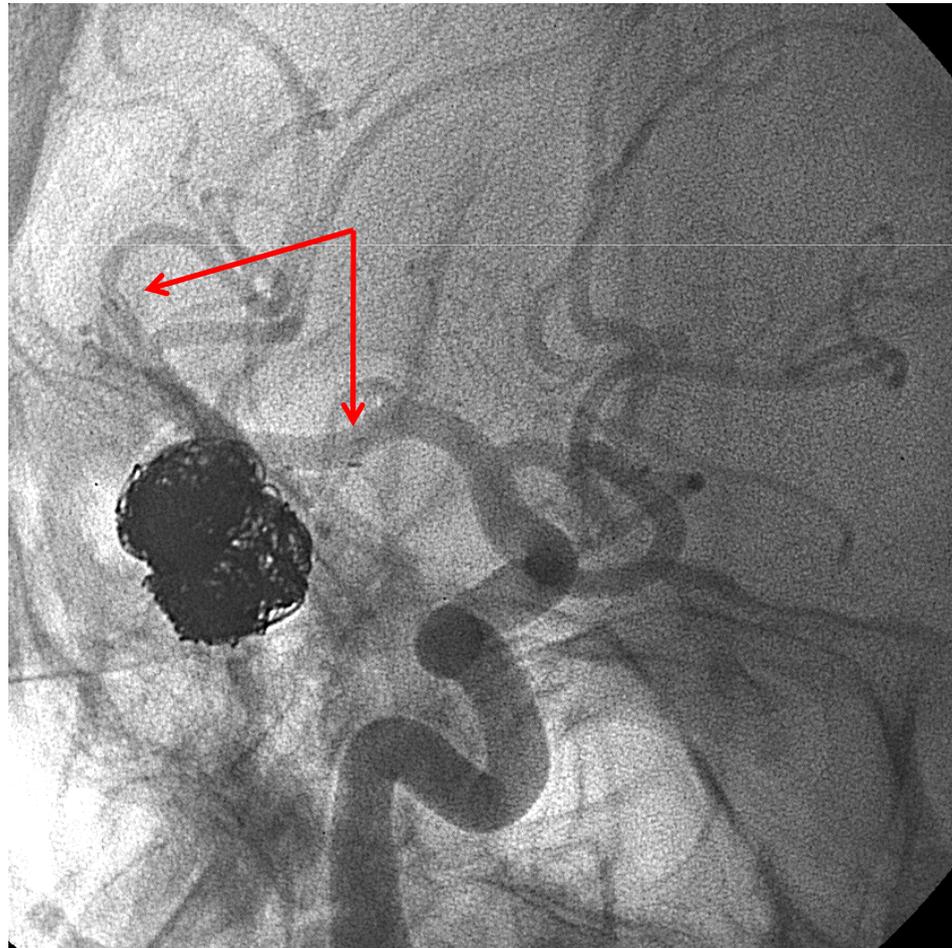

# Resultado final: cierre completo

